

糖尿病の方でも問題なく お受けいただけます

- ・検査前6時間の食止めをお願いします。
- ・この間の糖尿病治療薬はお控え下さい。

膵癌

FBS **233**mg/dl

肺癌

FBS **288**mg/dl



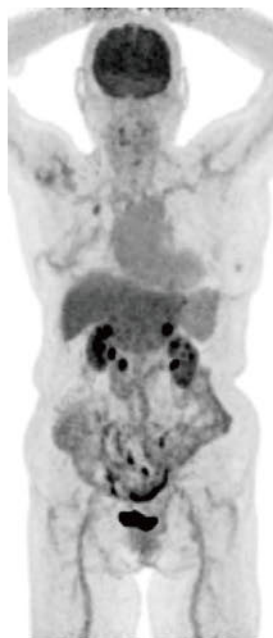

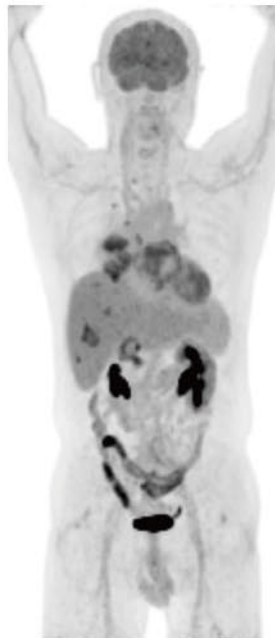

通常より全体的な集積は低くなりますが、
原発巣・転移巣の評価は可能です

- ・腎不全の方にも安全に行えます。
- ・妊娠中の方はお受けいただけません。
- ・妊娠の可能性のある方、授乳中の方には注意が必要です(ご相談下さい)。
- ・同日のMRI検査との組み合わせにも対応致します(お問い合わせ下さい)。

お申し込み方法

2分程度で完了します

01 まずお電話ください
TEL 055-278-5500

〈対応時間〉月～金曜日
9時～17時(年末年始を除く)

02 患者さんのプロフィールを
お知らせください

03 検査日時を決定します

04 紹介状をFAXしてください
FAX 055-278-5501

・メール添付用テンプレートあり
(お問い合わせ下さい)

✉ info@ypic.jp

・参考画像の提供をお願いします

クリニックより患者さんへ
検査案内書(問診票、同意書)を発送します。

  **山梨PET画像診断クリニック**

〒409-3821
山梨県中央市下河東3046-2
TEL 055-278-5500
FAX 055-278-5501

  ypic.jp **山梨PET**



PET検査のご案内

乳腺科専門の 先生方へ

乳腺科

患者さんのために
役立つことが
PET検査にあります。

乳癌の治療前/治療後診断にご活用下さい。

マンモPETは全身PETとの併用で保険適応となります。



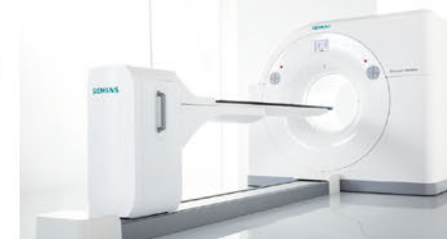

60歳代 左乳癌(pT1N0M0、ホルモン陽性)術後5年 腰椎転移

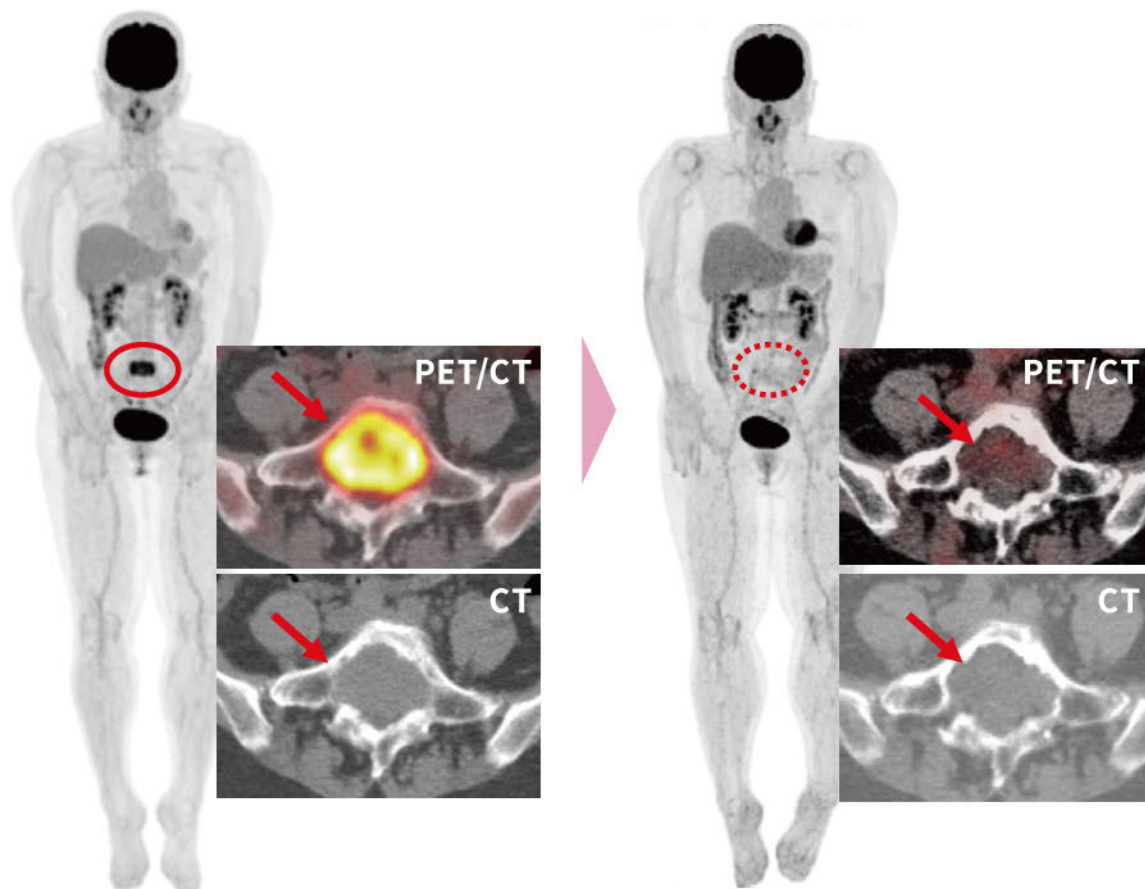

腰痛あり。
L5椎体の溶骨性腫瘍にFDG集積を
認めた。生検で乳癌の転移。

ホルモン療法後

CT上は著変ないが、FDG集積は
低下し治療効果を認める。

70歳代 左乳癌



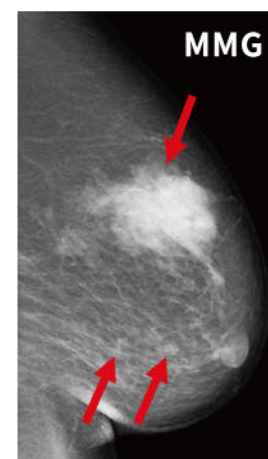

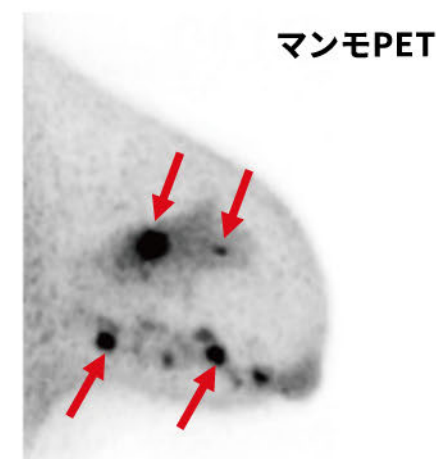

肥満のためMRIできず。左乳癌の病変が
マンモPETで明瞭に描出されている。

60歳代 左乳癌術後17年再発



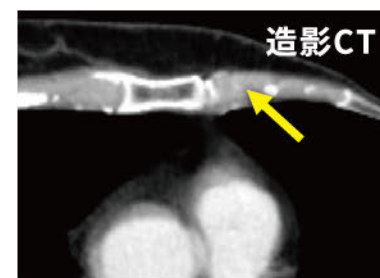

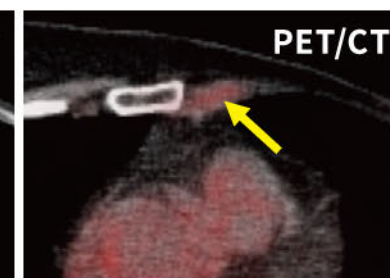

CTで不明瞭な**内胸リンパ節転移**をPETで描出。

乳腺科からのご依頼の場合は全例、全身撮像(頭頂～足先まで)いたします。